

## 第 49 回

# (公社) 日本口腔外科学会近畿支部学術集会 プログラム・抄録集

期日：2018年6月23日(土)

会場：近畿大学東大阪キャンパス 実学ホール

会長 濱田 傑

近畿大学医学部附属病院 歯科口腔外科

# 会場案内

会 場 近畿大学東大阪キャンパス 2号館 実学ホール  
 所在地 〒577-8502 大阪府東大阪市小若江 3-4-1  
 TEL : 06-6721-2332



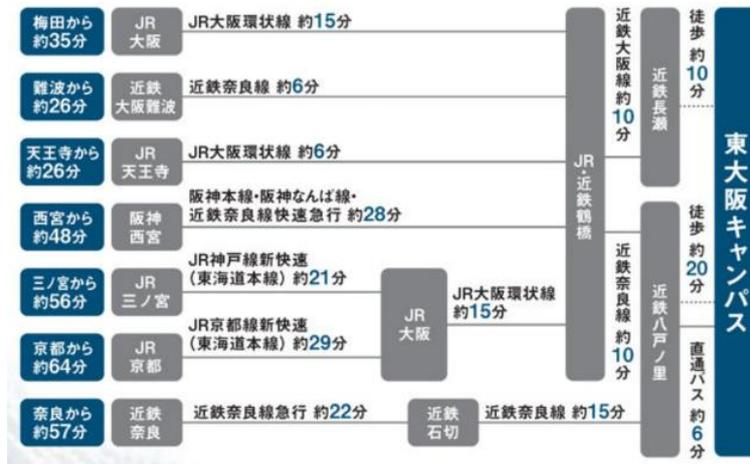

## 近鉄大阪線「長瀬駅」からの経路(徒歩 10分)



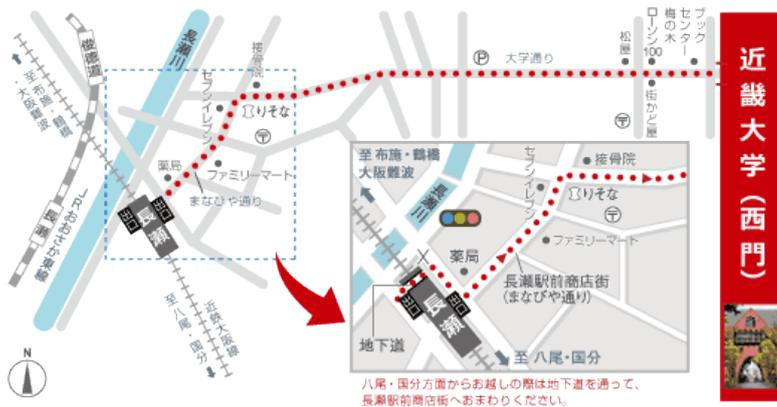

## 近鉄奈良線「八戸ノ里駅」からの経路(徒歩 20分)



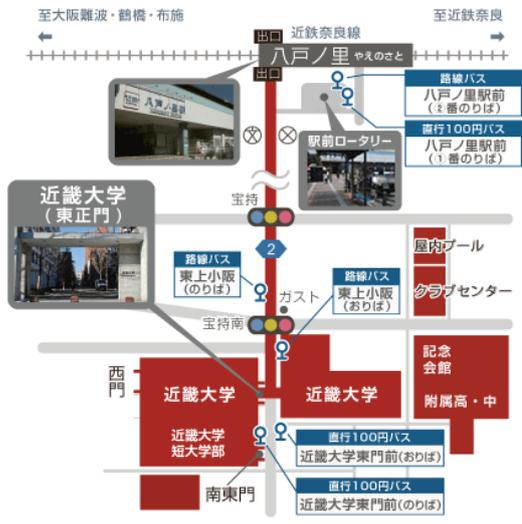

### バスをご利用の場合

近鉄奈良線「八戸ノ里駅」から約6分

◇直行100円バス

「近畿大学東門前」下車

◇近鉄路線バス

「東上小坂」下車



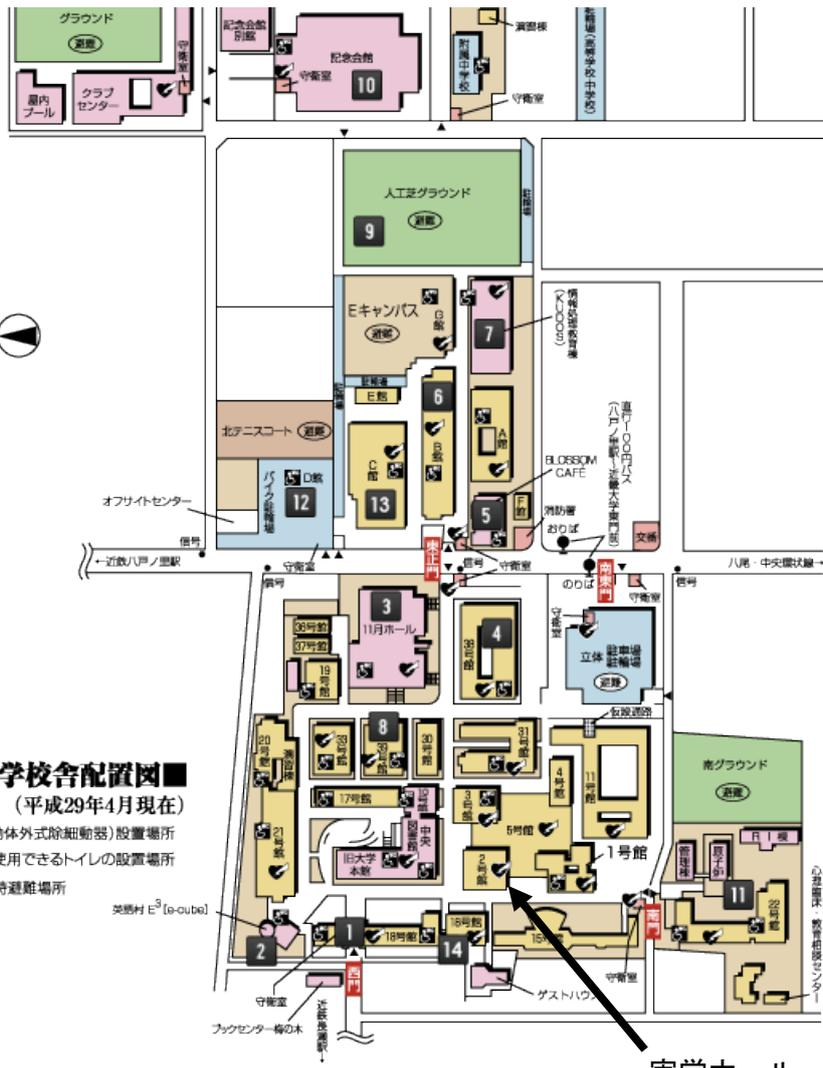

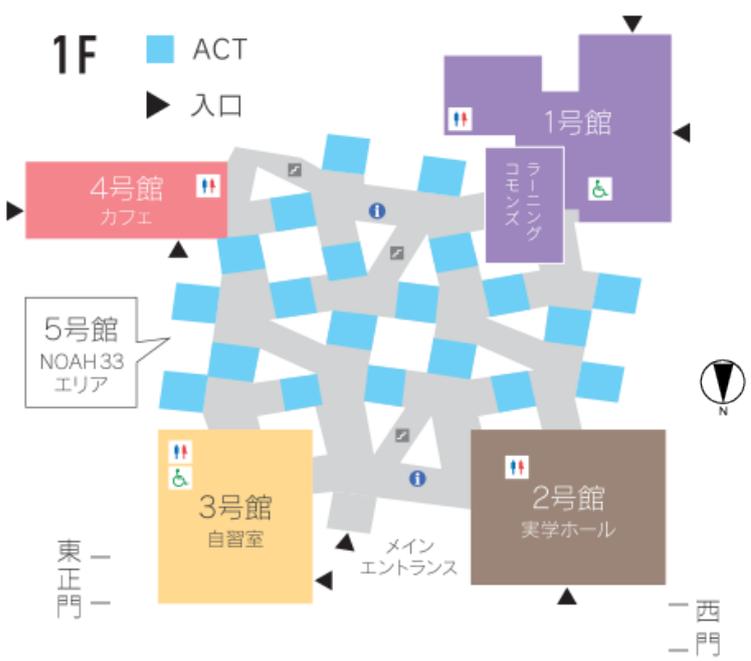

## お知らせとお願い

1. 学会会場は近畿大学東大阪キャンパス 2 号館「実学ホール」です。開場は 8 時 30 分です。
2. 参加される方は、会場受付で会費 3,000 円をお納めの上、会員カードで参加登録の手続きをしていただき、参加証と抄録集をお受け取りください。
3. 会場では常に参加証をお付けください。
4. 本会は日本歯科医師会生涯研修事業認定研修会です。生涯研修カードをご持参の方は、受付の PC でご登録が可能です。
5. 来場には公共交通機関をご利用ください。
6. 会場内でのご飲食はお控えください。

## 座長の先生方へ

1. 座長の方は、ご来場されましたら受付にご連絡ください。
2. 座長の方は、ご担当の口演開始時間の 20 分前に次座長席にお越しください。
3. 予定時間通りに進行しますようご協力をお願いいたします。

## 演者の先生方へ

1. 口演時間は 6 分、質疑応答は 2 分です。時間を厳守してください。
2. 次演者の方は、あらかじめ次演者席にお越しください。
3. 発表は Power Point (2007, 2010, 2013) を使用した PC (Windows 7, 8, 10) と液晶プロジェクター 1 台 (単写) による発表に限らせていただきます。
4. 学会当日、演者受付に準備しております PC にて発表の 30 分前までに発表データをご確認ください。
5. 口演発表時に利益相反 (COI) の開示が必要です。本学会ホームページ「諸規則」の「利益相反 (COI) に関する指針」をご参照ください。

## 質疑応答

1. 座長の指名によりマイクを使用し、所属・氏名を述べてから簡潔にお願いいたします。
2. 実りのある討論となりますよう、フロアからの活発な発言をよろしくお願いいたします。

## 代議員の先生方へ

1. 学会当日 11 時 20 分より 3 号館 4 階 401 室にて代議員会を行います。ご出席の程よろしくお願ひ申し上げます。会場等ご不明な点はスタッフにお尋ねください。

第 49 回 (公社) 日本口腔外科学会近畿支部学術集会事務局  
〒589-8511 大阪府大阪狭山市大野東 377-2  
近畿大学医学部附属病院歯科口腔外科  
TEL : 072-366-0221 FAX : 072-367-9218  
E-mail : enomotoa@med.kindai.ac.jp

# プログラム

8:30 受付開始

8:55 開会の辞 会長 濱田 傑

9:00 ~ 9:40 口演 1~5 座長 加藤逸郎 (大阪大学大学院歯学研究所口腔外科学第二教室)

1. 下顎骨周囲膿瘍の発症を契機に発見された上唇平滑筋種の1例

地方独立行政法人 市立東大阪医療センター歯科口腔外科<sup>1)</sup>

陸上自衛隊明野駐屯地航空学校<sup>2)</sup>

○金子 絢<sup>1)</sup>, 高岡洋生<sup>1)</sup>, 清水 弦<sup>1)</sup>, 千足浩久<sup>1)</sup>, 中西有路<sup>2)</sup>

2. 下顎に生じた腺様歯原性腫瘍の1例

市立長浜病院歯科口腔外科

○北本幸恵, 家森正志, 太田 舞, 杉藤雅孝

3. 左側臼後部に生じた多形腺腫の1例

市立伊丹病院歯科口腔外科

○増田光亮, 榊井敦史, 永川賢治, 太田嘉幸

4. 上顎前歯部に発生した骨形成性エプーリスの1例

大阪市立総合医療センター口腔外科

○佐野寿哉, 溝畑和恵, 田中洋充, 大西彩加, 北島佳奈, 大石建三

5. 頭蓋顎顔面領域と舌骨に発生した非症候群性線維性異形成症の1例

京都大学大学院医学研究科感覚運動系外科学講座口腔外科学分野

○懸野安澄, 中尾一裕, 渡邊拓磨, 別所和久

9:40 ~ 10:12 口演 6~9 座長 窪 寛仁 (大阪歯科大学口腔外科学第二講座)

6. 上口唇に生じた先天性皮膚瘻孔を伴う類皮嚢胞の一例

大阪母子医療センター口腔外科

○近藤敬秀, 山西 整, 大槻浩一, 有村友紀, 栗本聖之, 西尾順太郎

7. **submandibular approach** により摘出した含歯性嚢胞の一例

近畿大学医学部奈良病院歯科口腔外科<sup>1)</sup>

聖隷沼津病院歯科口腔外科<sup>2)</sup>

○豊留宗一郎<sup>1)</sup>, 松永和秀<sup>1)</sup>, 岩本展子<sup>1)</sup>, 鈴木晴也<sup>1)</sup>, 田中里枝<sup>2)</sup>, 山口万枝<sup>2)</sup>, 長田哲次<sup>1)</sup>

8. 含歯性嚢胞の術後に生じたエナメル上皮腫の1例

市立岸和田市民病院歯科口腔外科

○安田典泰, 山田康嗣, 紙谷仁之, 島 盛隆

9. 下顎頭に発生した骨膨隆を伴った単純性骨嚢胞の1例

大阪大学大学院歯学研究科口腔外科学第一教室

○青海哲也, 辻 忠孝, 田中 晋, 古郷幹彦

10:12 ~ 10:44 口演 10~13 座長 山川延宏 (奈良県立医科大学医学部口腔外科学講座)

10. 切除不能の再発口腔扁平上皮癌患者に対するプロパゲルマニウム療法について

兵庫医科大学歯科口腔外科学講座

○吉田和功, 野口一馬, 森寺邦康, 吉川恭平, 高岡一樹, 岸本裕充

会員外協力者: 菊地正二郎 (兵庫医科大学先端医学研究所医薬開発研究部門)

11. 左側舌縁部に生じた低異型度悪性末梢神経鞘腫の1例

独立行政法人国立病院機構 大阪医療センター口腔外科

○鹿野 学, 白尾浩太郎, 後藤倫子, 斉藤佑太, 藤原彩也香, 有家 巧

12. 長期経過観察中に舌癌を生じたシェーグレン症候群患者の一例

奈良県立医科大学口腔外科学講座

○至田朱里, 仲川洋介, 山本一彦, 山川延宏, 柳生貴裕, 上田順宏, 桐田忠昭

13. 舌アミロイドーシスを契機に発見された多発性骨髄腫の1例

兵庫県立がんセンター口腔外科

○綿越健太, 重田崇至, 米澤奈津季, 赤澤 登

10:44 ~ 11:16 口演 14~17 座長 中野旬之 (大阪医科大学感覚器機能形態医学講座 口腔外科学教室)

14. 歯性感染を契機に発症したと考えられる顔面静脈血栓性静脈炎の1例

八尾市立病院歯科口腔外科

○山本奈穂, 浜口裕弘

15. 耳下腺管内異物により耳下腺炎を発症した1例

社会医療法人行岡医学研究会 行岡病院歯科口腔外科

○妹尾日登美, 山田早織, 徳宮元富

16. 下顎骨亀裂骨折経過観察中に新たな亀裂骨折を認めた1例

長浜赤十字病院歯科口腔外科

○下里剛史, 足立 健

17. 下顎骨関節突起骨折に対する経耳下腺法および経咬筋前耳下腺法の施行症例の臨床的検討

大阪大学大学院歯学研究科顎口腔病因病態制御学講座口腔外科学第二教室<sup>1)</sup>

大阪府済生会千里病院歯科口腔外科<sup>2)</sup>

市立豊中病院歯科口腔外科<sup>3)</sup>

○今井智章<sup>1,2)</sup>, 藤田祐生<sup>3)</sup>, 金崎朋彦<sup>2)</sup>, 岩井聡一<sup>1)</sup>, 墨 哲郎<sup>3)</sup>, 中澤光博<sup>1)</sup>, 鵜澤成一<sup>1)</sup>

11:20 ~ 12:00 昼食・代議員会

12:00 ~ 12:20 総会

12:20 ~ 13:20 特別講演 座長 濱田 傑

**骨粗鬆症治療と顎骨壊死に関連した診療連携**

近畿大学医学部奈良病院整形外科・リウマチ科教授

講師：宗圓 聰

13:20 ~ 14:00 口演 18~22 座長 田中 晋 (大阪大学大学院歯学研究科口腔外科学第一教室)

**18. 口腔粘膜上皮細胞にβ-クリプトキサンチンが及ぼす影響**

京都府立医科大学大学院医学研究科歯科口腔科学

○大迫文重, 山本俊郎, 中尾恵理子, 滝沢茂太, 足立哲也, 足立圭司, 雨宮 傑, 金村成智

**19. 両側唇顎口蓋裂患者に対して上顎骨延長術と逆L字型骨切り術を施行した1例**

神戸市立医療センター中央市民病院歯科・歯科口腔外科

○向仲佑美香, 竹信俊彦, 前田圭吾, 平井雄三, 山本信祐, 谷池直樹

**20. 下顎骨に発症したCemento-ossifying fibromaに対して下歯槽神経を温存し切除した1例**

和歌山県立医科大学付属病院歯科口腔外科

○宇佐美佑磨, 上田眞道, 岡本健二郎, 藤田茂之

**21. 高齢者の頬粘膜癌切除後の再建に頬脂肪体有茎移植術を用いた1例**

公立学校共済組合 近畿中央病院歯科口腔外科

○高畑惣介, 石井庄一郎, 薬師寺登

**22. 高圧酸素治療併用下での外科療法が有効であったビスフォスフォネート製剤関連下顎骨骨髓炎の1例**

京都大学大学院医学研究科感覚運動系外科学講座口腔外科学分野

○渡辺猛寛, 中尾一祐, 渡邊琢磨, 別所和久

14:00 ~ 14:40 口演 23~27 座長 古土井春吾 (神戸大学大学院医学研究科外科系講座口腔外科学分野)

**23. Eisenmenger 症候群患者の抜歯経験**

独立行政法人国立病院機構 京都医療センター歯科口腔外科

○山口隆子, 吉田和也, 宮本絵里加, 兵 行忠

**24. 抜歯後に非クロストリジウム性ガス産生性感染症を発症した糖尿病患者の1例**

大阪警察病院歯科口腔外科

○外川健史, 原 崇之, 水谷雅英, 田中徳昭, 石濱孝二

**25. 下顎水平埋伏智歯抜歯後に縦隔気腫を生じた1例**

大阪労災病院歯科口腔外科<sup>1)</sup>, 大阪大学大学院歯学研究科口腔外科学第一教室<sup>2)</sup>,  
済生会松阪総合病院歯科口腔外科<sup>3)</sup>

○森友梨奈<sup>1)</sup>, 増田智丈<sup>1)</sup>, 小橋寛薫<sup>2)</sup>, 應谷昌隆<sup>3)</sup>, 白砂兼光<sup>1)</sup>, 吉岡秀郎<sup>1)</sup>

26. **血液凝固第ⅩⅢ因子低下症の超高齢者に生じた抜歯後血腫の1例**

神戸大学大学院医学研究科外科系講座口腔外科学分野

○瓜生開人, 武田大介, 明石昌也, 南川 勉, 古土井春吾, 古森孝英

27. **インフリキシマブの関与が疑われた抜歯後感染の1例**

三菱神戸病院<sup>1)</sup>

神戸大学大学院医学研究科外科系講座口腔外科学分野<sup>2)</sup>

○高橋淳子<sup>1)</sup>, 藤田剛史<sup>1)</sup>, 杉山 誠<sup>1)</sup>, 古森孝英<sup>2)</sup>

14:40 ~ 14:50 休憩

14:50 ~ 15:22 口演 28~31 座長 野口一馬 (兵庫医科大学医学部歯科口腔外科学講座)

28. **抜歯後の止血困難を初発症状とした後天性血友病Aの1例**

大阪医科大学医学部感覚器機能形態医学講座口腔外科学教室

○松本佳輔, 井上和也, 中野旬之, 中島世市郎, 小越菜保子, 福居 希, 大森実知, 寺井陽彦, 植野高章

29. **透析患者に発症した頬部静脈奇形の1例**

市立池田病院歯科口腔外科

○吉留良太, 雨河茂樹, 小川芙美, 山根菜央美, 西元彩乃, 大西徹郎

30. **当科で発見された多発頸部リンパ節腫大の3症例**

舞鶴共済病院歯科口腔外科

○福間浩之, 田中昭生, 三木真優

31. **本態性血小板血症患者に発生した歯肉出血の1例**

大阪赤十字病院歯科口腔外科<sup>1)</sup>

独立行政法人国立病院機構 大阪南医療センター歯科<sup>2)</sup>

大阪歯科大学口腔外科学第二講座<sup>3)</sup>

○井上洋士<sup>1,3)</sup>, 井奥雄介<sup>1,3)</sup>, 渡辺昌広<sup>1,3)</sup>, 山田龍男<sup>1,2,3)</sup>, 阪本主<sup>1,3)</sup>, 本橋具和<sup>3)</sup>, 中嶋正博<sup>3)</sup>, 杉立光史<sup>1,3)</sup>

15:22 ~ 16:02 口演 32~36 座長 中尾一祐 (京都大学医学部医学研究科感覚運動系外科学講座口腔外科学分野)

32. **抜歯後の急速増大により悪性腫瘍を疑った偽腫瘍の1例**

医療法人徳洲会 岸和田徳洲会病院歯科口腔外科<sup>1)</sup>

兵庫医科大学歯科口腔外科学講座<sup>2)</sup>

大阪大学大学院歯学研究科口腔病態制御学講座口腔外科学第二教室<sup>3)</sup>

○姜 良順<sup>1)</sup>, 首藤敦史<sup>1,2)</sup>, 西岡稔浩<sup>1)</sup>, 村山 敦<sup>1)</sup>, 松本 憲<sup>3)</sup>, 黒田 卓<sup>1)</sup>

33. **特異性炎との鑑別に苦慮した顎下腺原発唾液腺導管癌の一例**  
 大阪大学大学院歯学研究科口腔外科第一教室  
 ○児玉晨吾, 内橋俊大, 平岡慎一郎, 田中 晋, 古郷幹彦
34. **Numb chin syndrome を契機に診断された悪性リンパ腫の1例**  
 NTT 西日本大阪病院歯科口腔外科  
 ○李 篤史, 森本泰成, 美馬孝至
35. **後発頸部リンパ節転移をきたした口腔扁平上皮癌の3症例の検討**  
 滋賀医科大学医学部歯科口腔外科学講座  
 ○西垣茉莉耶, 藤居孝文, 白井悠貴, 寺村 哲, 村上翔子, 浅田泰幸, 野井将大, 越沼伸也, 町田好聡, 山本 学
36. **高濃度ビタミンC点滴療法により抗がん治療の副作用を軽減できた2症例**  
 大阪大学大学院歯学研究科顎口腔病態制御学講座 口腔外科学第二教室<sup>1)</sup>  
 田中クリニック<sup>2)</sup>  
 ○高山 峻<sup>1)</sup>, 加藤逸郎<sup>1)</sup>, 田中 善<sup>2)</sup>, 加戸聖也<sup>1)</sup>, 竹下彰範<sup>1)</sup>, 今井智章<sup>1)</sup>, 岩井聡一<sup>1)</sup>, 中澤光博<sup>1)</sup>, 鵜澤成一<sup>1)</sup>

16:02 ~ 16:42 口演 37~41 座長 町田好聡 (滋賀医科大学医学部歯科口腔外科学講座)

37. **全身麻酔下手術中に三叉神経心臓反射による突発的な徐脈を生じた2例**  
 神戸大学大学院医学研究科外科系講座口腔外科学分野  
 ○大山剛平, 武田大介, 松井太輝, 明石昌也, 古土井春吾, 古森孝英
38. **3Way シリンジのエアが原因と考えられた縦隔気腫の1例**  
 神戸大学大学院医学研究科外科系講座口腔外科学分野  
 ○西條 翔, 武田大介, 岸本恵実, 南川 勉, 古土井春吾, 古森孝英
39. **歯科用注射針迷入の1例**  
 大阪歯科大学口腔外科学第二講座<sup>1)</sup>  
 互惠会 大阪回生病院歯科口腔外科<sup>2)</sup>  
 ○阪本 主<sup>1)</sup>, 藤井智子<sup>1)</sup>, 蠅庭秀也<sup>1)</sup>, 窪 寛仁<sup>1)</sup>, 大西祐一<sup>1)</sup>, 赤根昌樹<sup>2)</sup>, 中嶋正博<sup>1)</sup>
40. **シリコン印象材誤飲の1例**  
 宝塚市立病院歯科口腔外科  
 ○富田 英, 日高亜美, 藤原正識, 川野知子, 柳澤高道, 橋谷 進
41. **口底癌手術時の気管切開チューブ抜管後に発症した皮下気腫の1例**  
 大阪歯科大学口腔外科学第一講座  
 ○尾崎大樹, 吉田博昭, 山本 慎, 松下 巧, 河野多香子, 姫嶋皓大, 辻 要, 松島由紀, 山田耕治, 松本和浩, 井関富雄

16:42 閉会の辞 会長 濱田 傑

17:00 ~ 18:15 リフレッシュセミナー